



使用器具



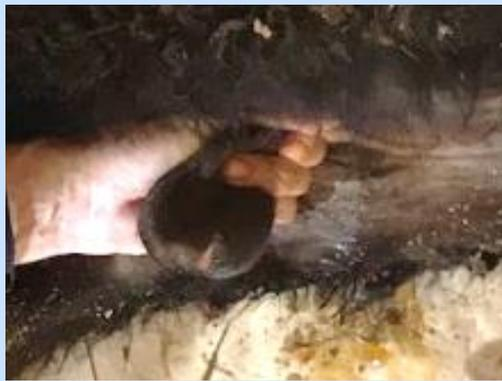

陰嚢切開



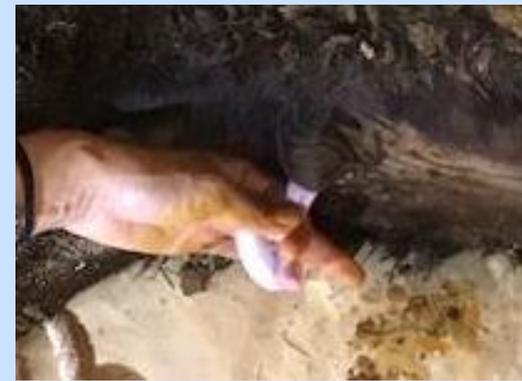

精巣露出



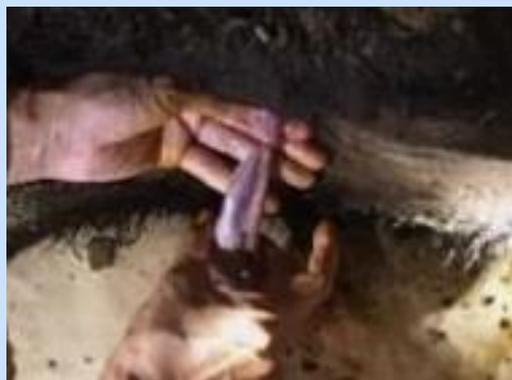

精索・精巣動脈等結紮



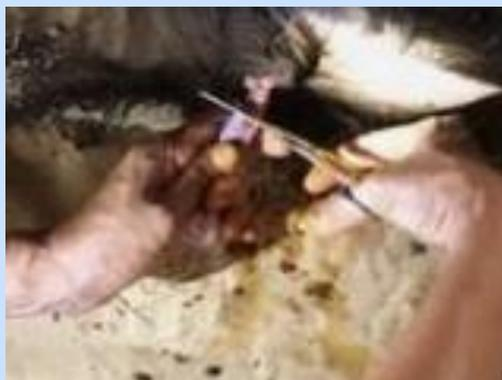

精巣切除

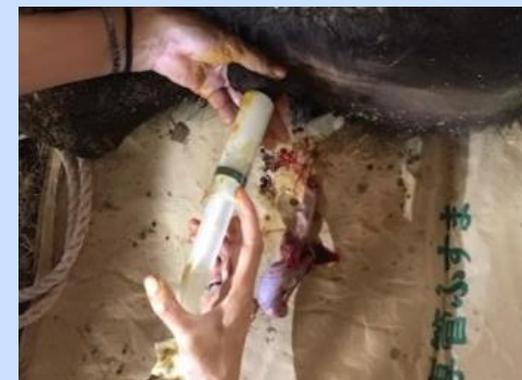

洗浄消毒 + 抗生剤 筋注

図1 当所での観血式の使用道具および術式



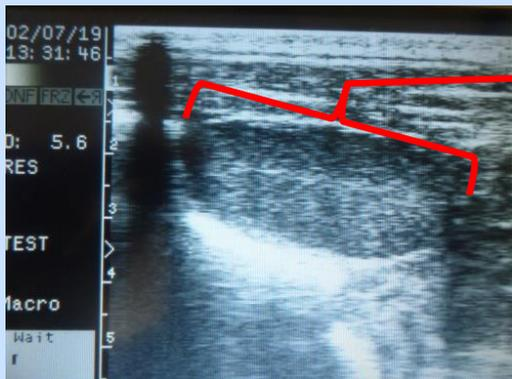

腹腔内精巣位置を
術前エコーで確認



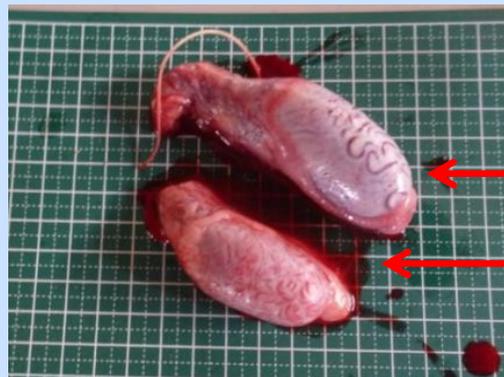

右精巣：正常

左精巣：潜在

図2 片側性潜在精巣



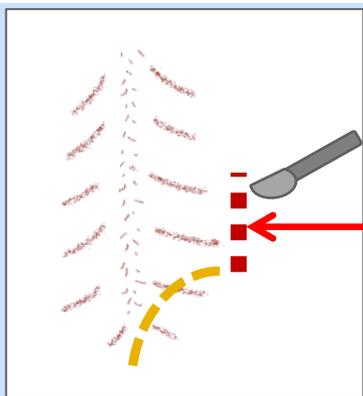

陰嚢切開



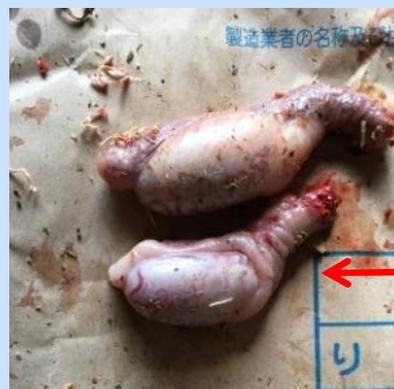

左精巣：正常

右精巣：癒着

図3 陰嚢内部癒着

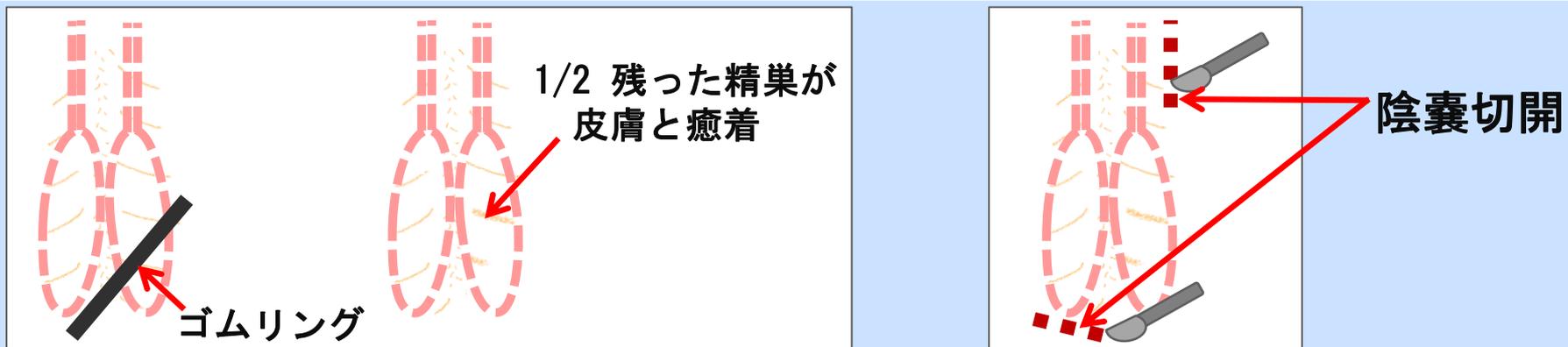

図4 リング法の失敗

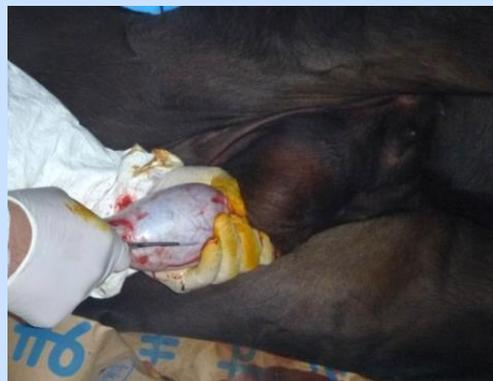

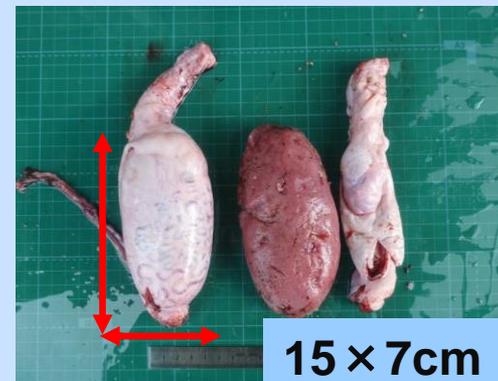

図5 未去勢牛

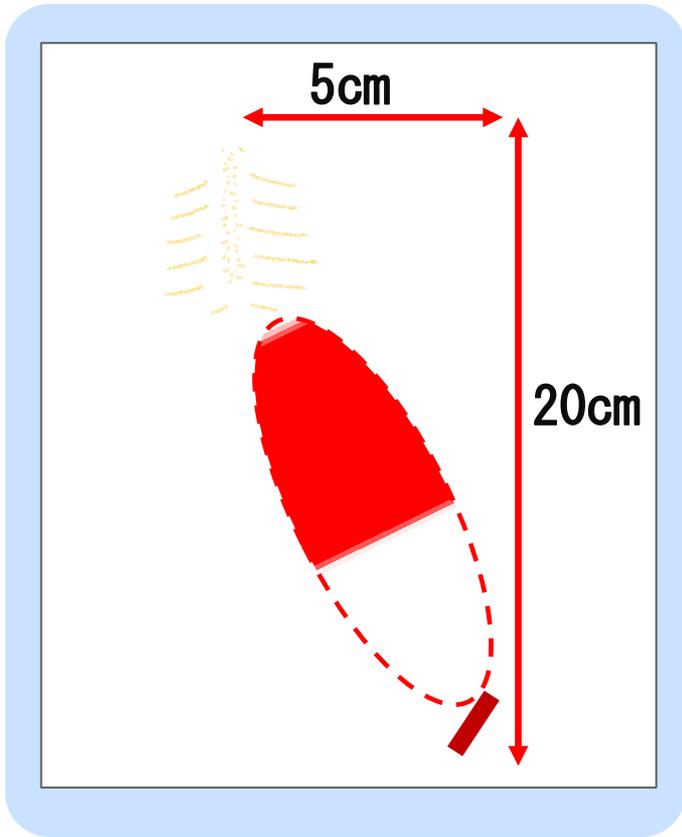

図6 術後の出血

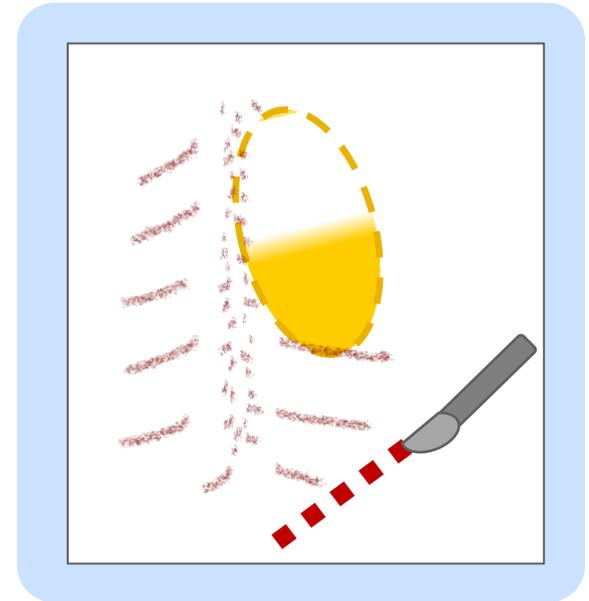

図7 陰囊炎

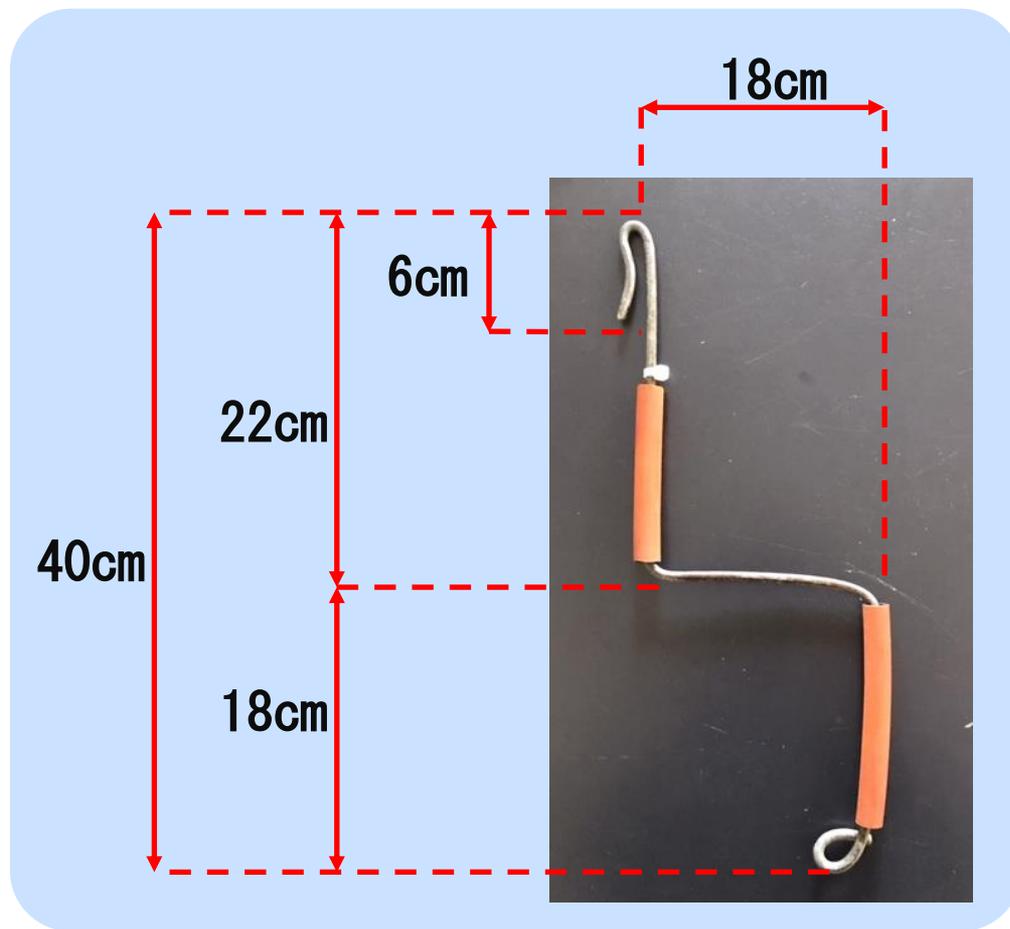

図8 ニコイチ去勢法器具



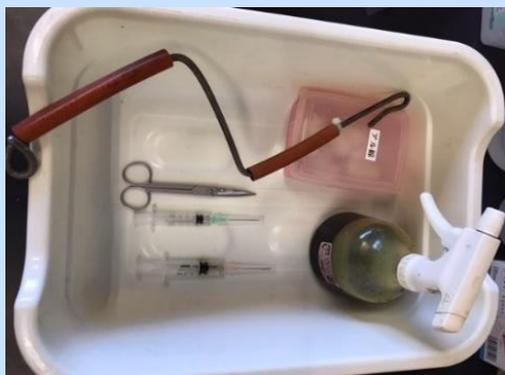

使用器具



陰嚢切開



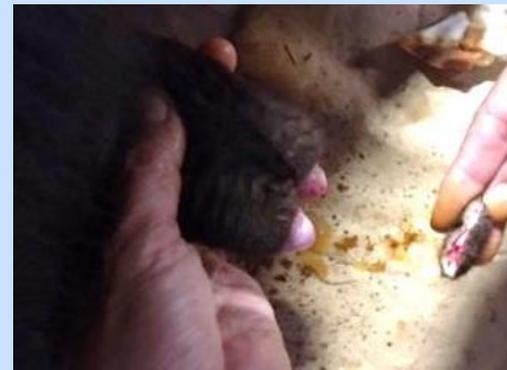

精巣露出



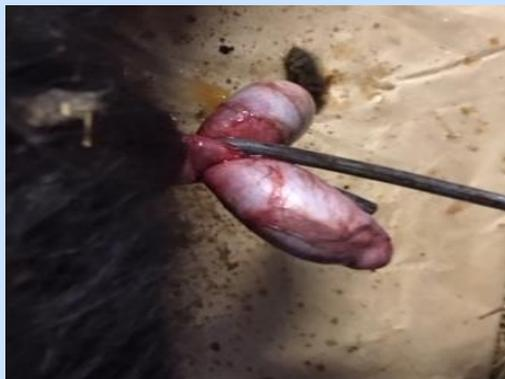

器具にかける



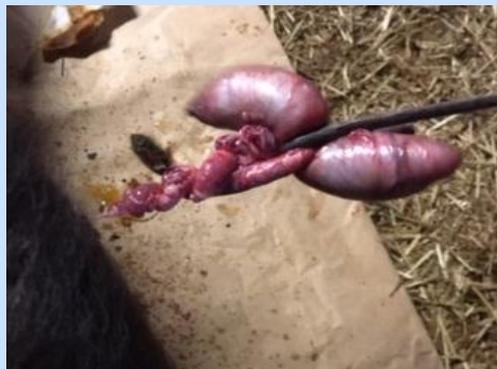

ゆっくり回転させねじ切る



精巣側の端

図9 ニコイチ去勢法術式

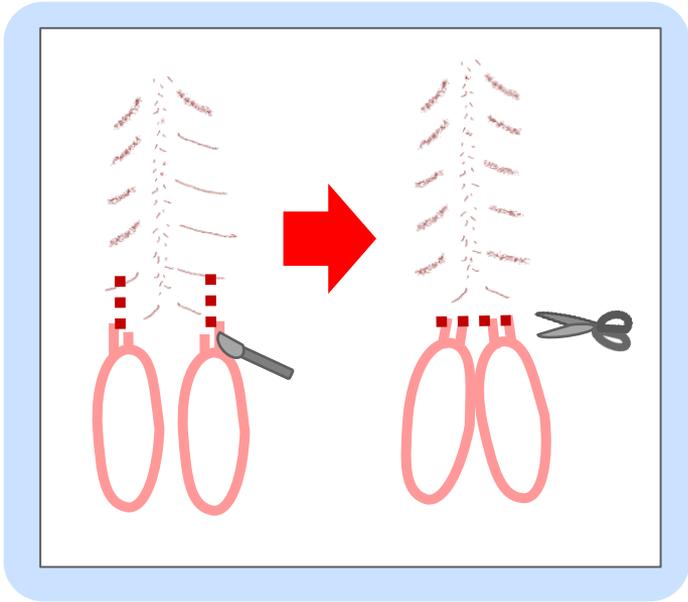

図10 陰嚢切開方法

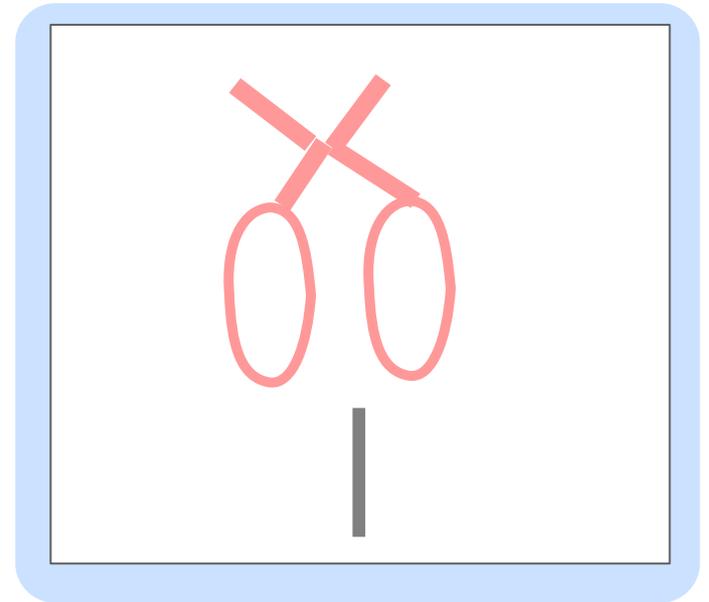

図11 捻転器へのかけ方